



HISTORIA CLINICA

FECHA APERTURA 14-06-2023ALERTA MÉDICA: No Refun.

1. DATOS DE IDENTIFICACION

NOMBRE COMPLETO: Juan Sebastian Sanchez Urges CC: 1119946964
 FECHA/NACIMIENTO 09-03-2006 LUGAR/NACIMIENTO: Mesetas EDAD: 17
 OCUPACION: Estudiante TELEFONO 316 376 6559 E.P.S. Caja Copi
 CORREO _____ DIRECCION: San Antonio
 NOMBRE DEL ACUDIENTE Deysi Yailay Urges REFERIDO POR _____

2. ANAMNESIS

MOTIVO DE LA CONSULTA

"Para que me quiten esos caros"

HISTORIA DE LA ENFERMEDAD ACTUAL

Paciente de sexo masculino que asiste a consulta por los propios motivos en compañía de su padre para valoración integral por odontología general se observan caros activos de 26, 36, 46 y 47 paciente con malposiciones dentales requiriendo tratamiento de ortodoncia

ANTECEDENTES PERSONALES

1. Tratamientos con medicación No 2. Reacciones alérgicas No 3. Hemorragias No 4. Irradiaciones No
 5. Sinusitis No 6. Enfermedades Respiratorias No 7. Cardiopatías No 8. Diabetes No 9. Fiebre Reumática No
 10. Hepatitis No 11. Infecciones No 12. Transtornos Gástricos No 13. Transtornos Emocionales No
 14. Hipertensión Arterial No 15. Trastornos Neurológicos No 16. Otras Enfermedades No

Cuales: NingunaObservaciones Ninguna

Embarazo _____ Meses _____ Lactancia _____

4. ANTECEDENTES FAMILIARES

Cáncer No RefunDiabetes No RefunTensión Arterial No Refun Otros _____

5. EXAMEN ESTOMATOLÓGICO

Normal	Anormal	Normal	Anormal	Normal	Anormal	Normal	Anormal
Labios	<u>Y</u>	Lengua	<u>X</u>	Frenillos	<u>X</u>	Maxilares	<u>X</u>
Encía	<u>X</u>	Músculos	<u>X</u>	Piso de Boca	<u>X</u>	Oro faringe	<u>X</u>
Paladar	<u>X</u>	Carrillos	<u>X</u>				
Observaciones <u>Ninguna</u>							

TEJIDOS DENTALES

Súper Numerarios No Abrasión No Manchas Si Anomalías de color No
 Placa Blanda Si Placa Calcificada Si Patología pulpar No
 Observaciones Paciente presenta diente 37 con mancha café y placa blanda y calcificada.



6. ODONTOGRAMA

18 _____

17 _____

16 _____

15 (55) _____

14 (54) _____

13 (53) _____

12 (52) _____

11 (51) _____

21 (61) _____

22 (62) _____

23 (63) _____

24 (64) _____

25 (65) _____

26 Cares Palatina \$40.000

27 _____

28 _____

38 _____

37 _____

36 Cares Oculocl. \$50.000

35 (75) _____

34 (74) _____

33 (73) _____

32 (72) _____

31 (71) _____

41 (81) _____

42 (82) _____

43 (83) _____

44 (84) _____

45 (85) _____

46 Cares VO 40.000

47 Cares O 39.000

48 _____

7. DIAGNOSTICO PRONOSTICO

Sistemicos Sano

Cráneo Mandibulares y Oclusion Peric presento apinamiento severo apenur.

Orales, tejidos Duros y Blandos _____

Dentales Cares 26, 36, 46, 47

Periodontales _____

Endodonticos No Refer

A.T.M Sano

Pronostico Estomatológico: Bueno x Malo _____ Reservado _____



CONSENTIMIENTO INFORMADO

Yo, Juan Eduardo Lopez Identificado con C.C. N° 17287258 de Perpetuo DECLARO QUE "He recibido información y explicación suficiente clara y comprensible sobre el plan de tratamiento que me van a realizar, se me han advertido los posibles riesgos imprevisibles que repercuten en el costo del tratamiento. DECLARO QUE la información que he dado en esta HISTORIA CLINICA es verdadera y que he leído y entendido este documento por lo tanto lo acepto.

Declaro que quedo a completa satisfacción con la información y tratamiento que me van a realizar".

Firma del Paciente, C.C.

Odontóloga - UCC
Reg. 010531012
Firma del Odontólogo

EVOLUCION

FECHA			TRATAMIENTO REALIZADO	CANCELA	SALDO	FIRMA DEL PACIENTE	FIRMA DEL ODONTOLOGO
DIA	MES	AÑO		169.000			
14	06	23	Paciente de sexo masculino que acude a consulta por sus propios medios en compañía de su hijo como paciente no regular antecedente sistémico. al examen clínico se observa caries de 26, 36, 46 y 47, placa deficiente cepillado y malposición dental paciente requiere tratamiento de ortodoncia se explica procedimiento a paciente acepta se firma consentimiento informado se procede a retirar curio con fresa redonda peguena se biselean bases irregulares de diente 26 Palatino, 36 alveolodibular, 46 alveol vestibular y 47 alveol se desmineraliza se lava se seca con paño estéril se aplica relativo se aplica adhesivo se cura se fotopolimeriza se aplica resina A2 de forma incremental fotopolimerizando entre copa y copa control de oclusión y pulido se dan indicaciones de no comer nada durante una hora paciente entiende indicaciones dadas se retira por sus propios medios en compañía de su hijo.				

Odontóloga - UCC
Reg. 010531012



EVOLUCION

FECHA			TRATAMIENTO REALIZADO	CANCELA	SALDO	FIRMA DEL PACIENTE	FIRMA DEL ODONTOLOGO
DIA	MES	AÑO					
9	VIII	2017	Montaje 16-26 002				
			S.J. Anderson del 1942				
			P.C. Montaje y control				
4	08	23	Paciente masculino asiste a Consulta odontológica. Se realiza Terapia básica Periodontal: detartraje y Pulido coronal. Previo a la terapia se procede a realizar enjuague bucal. Se procede a realizar remoción mecánica con scaler y Pulido coronal con pasta profiláctica. Se realiza educación en higiene oral. El paciente se refiere por sus propios medios.				
14	08	23	Paciente masculino asiste a Consulta para valorar realizar extracción de diente 14 y 24. Se procede a realizar enjuague, aplicación de anestesia. Técnica infraorbitaria y alveolar medio con hidrocloruro al 2%. Con énfasis se procede a realizar odontotomía en coronotomía. Se realiza anestesia por palatino y se procede a luxar con elevador delgado recto. Una vez luxado se procede a realizar extracción con fórceps 150. Se procede a limpiar y observar la integridad de los raíces. Paciente se refiere con su acompañante, posterior a las indicaciones verbales y escritas.				
15	08	23	Refuerzo de 26				
			016 NUT 84				
14	X	2017	Montaje 16-46				
			012 e				
6	X	2017	014 NUT 7				
3	XI	2017	016 NUT 7				
4	XII	23	018 Nity Sup e hy reología dental 13, 23				
			Control en Asmed				

CONSULTORIO ODONTOLÓGICO
ODONTOYAGV
Dr. Anna

Dr. Anna
CONSULTORIO ODONTOLÓGICO
ODONTOYAGV

Powered by CamScanner



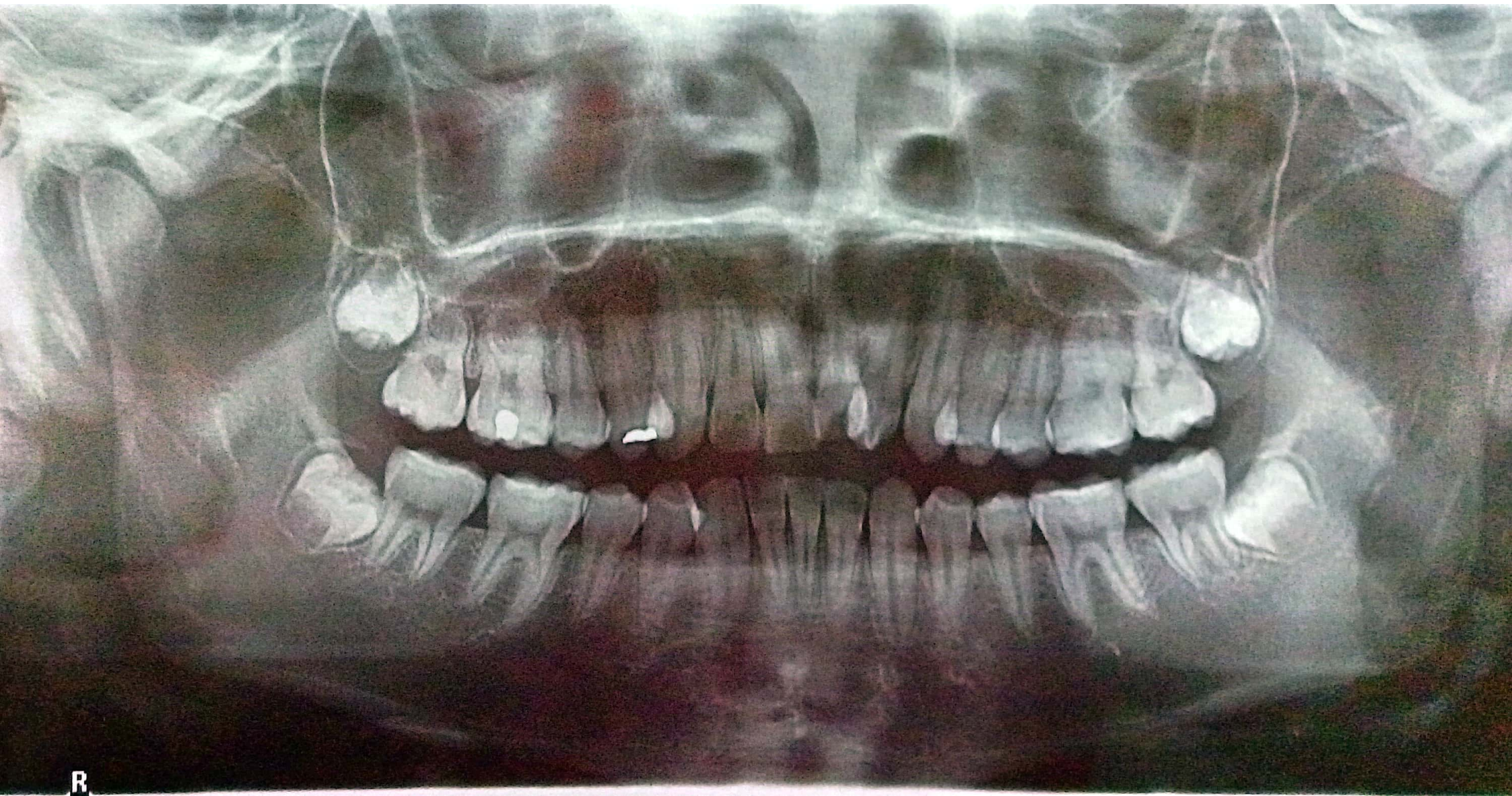

R



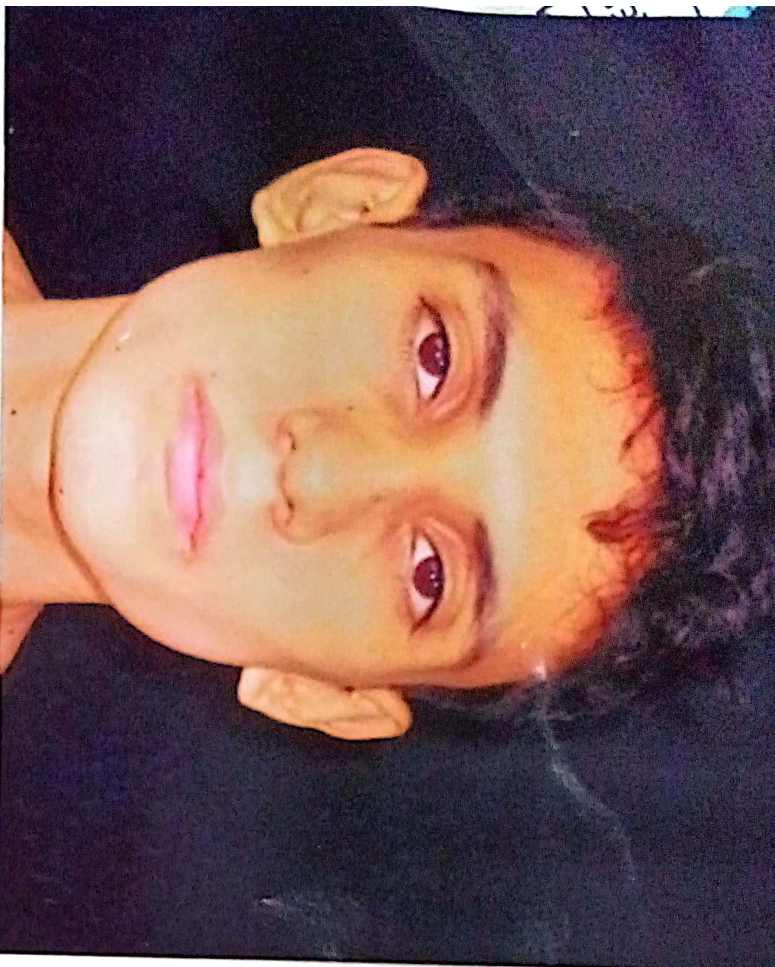

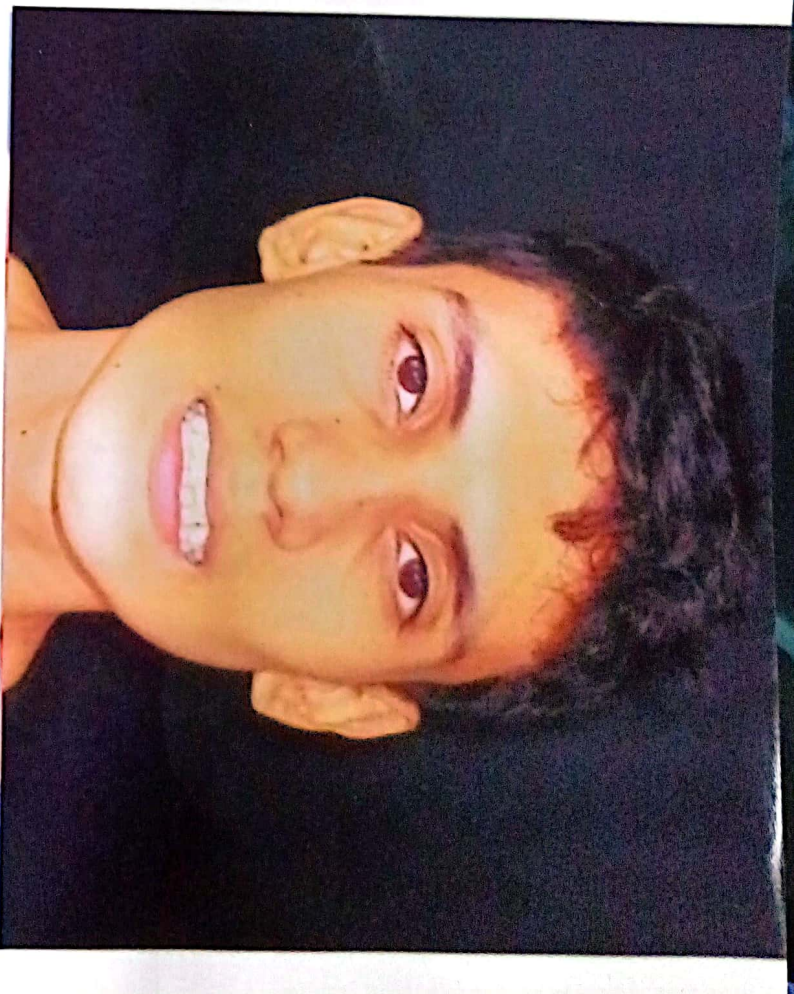

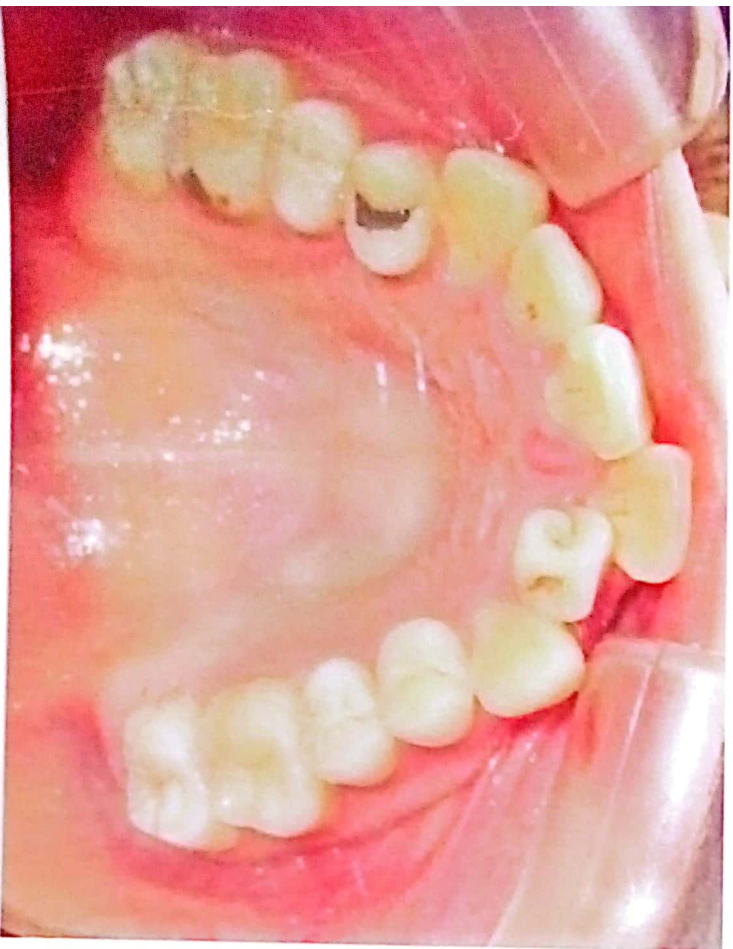

Paciente: Juan Sanchez

Edad: 17 Años

ID: 1119946964

VISIÓN DENTAL
CENTRO DE ANÁLISIS DIAGNÓSTICOS
RX DIGITAL

Doctor: Odontoyague

Fecha: 31 Julio De 2023



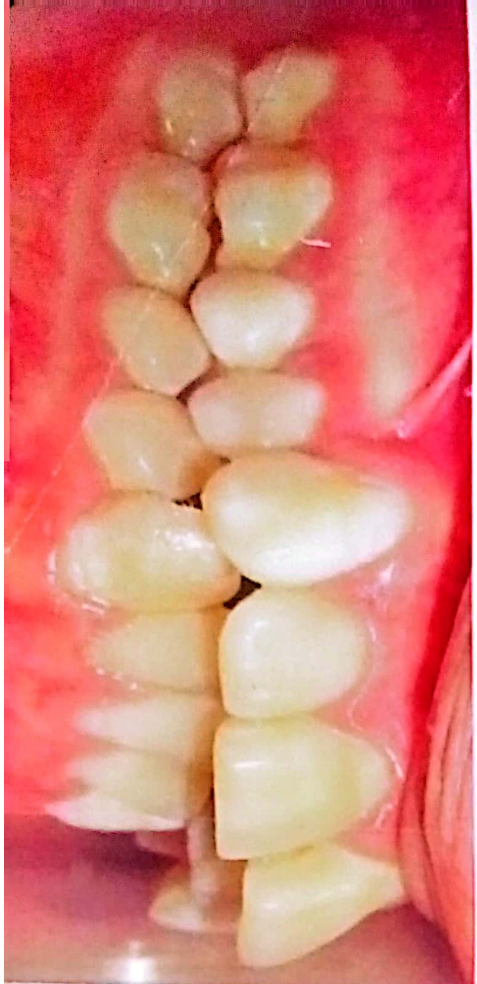

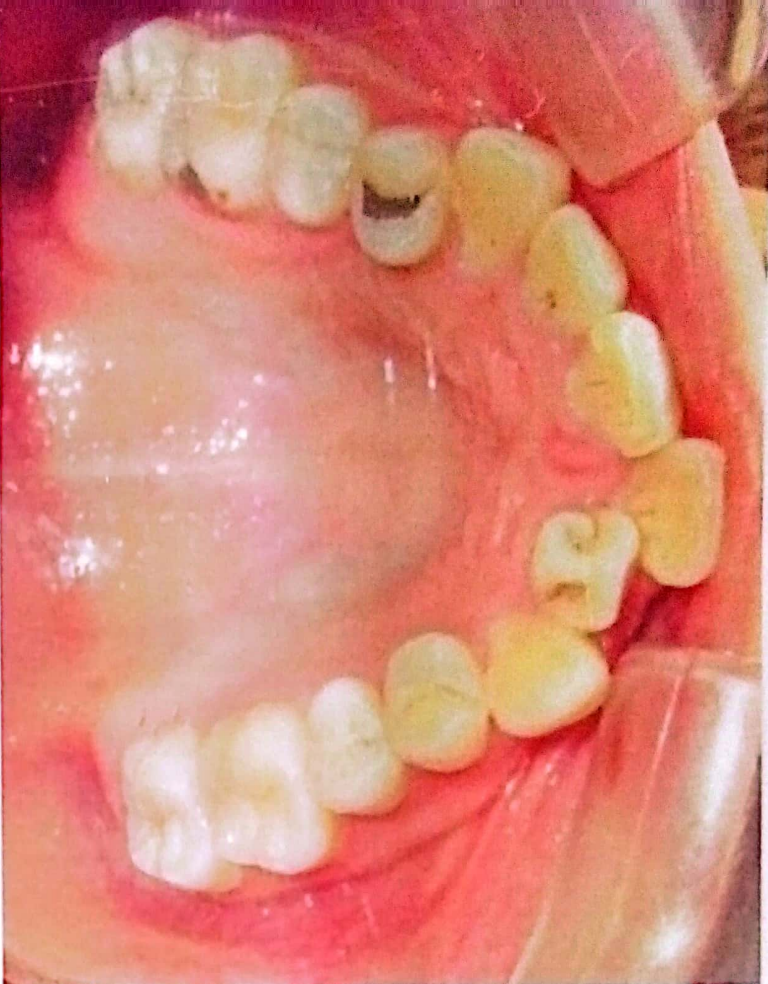

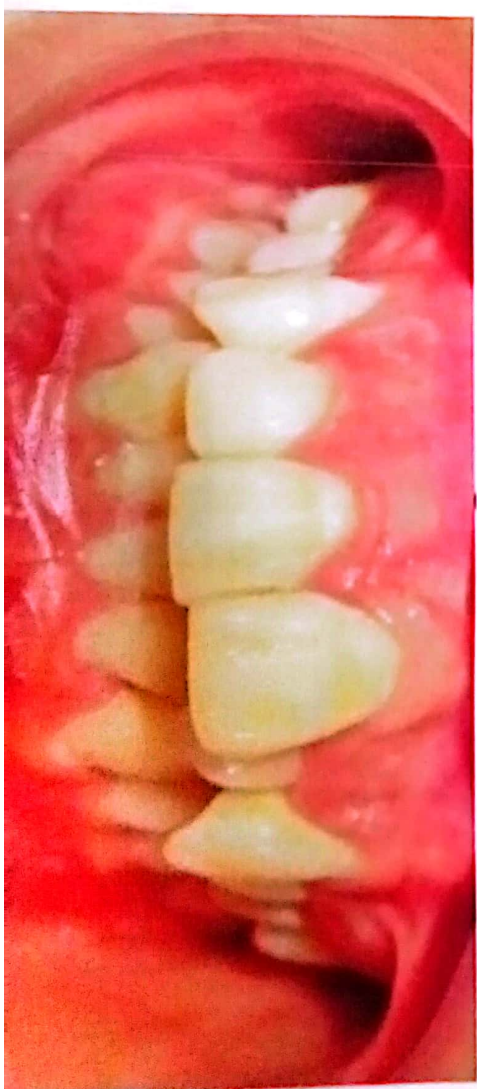

Paciente: Juan Sanchez

Edad: 17 Años

ID: 1119946964

VISIÓN
DENTAL
CENTRO DE ANÁLISIS DIAGNÓSTICOS
RX DIGITAL

Doctor: Odontoyague

Fecha: 31 Julio De 2023

